

Nom : Mario Brisson Date de naissance : 8 oct. 1952

Rythme sinusal

Cet ECG montre un rythme cardiaque normal.

Fréquence cardiaque moyenne : 69 bpm

Enregistré le 06:11 a.m., févr. 03, 2025



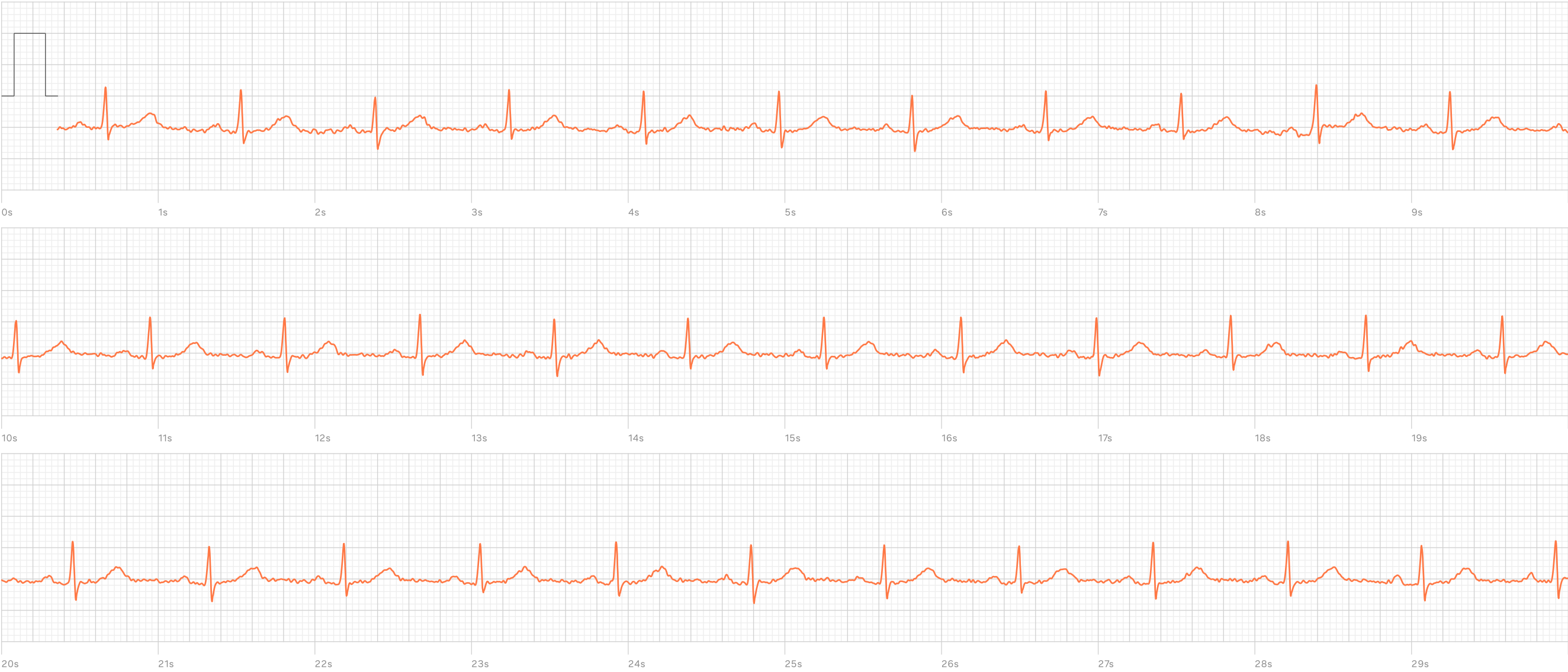

Symptômes signalés :

• Aucun